

ジェルترونクッション ダブルソフト使用による仙骨部褥瘡の改善事例

■ 基本情報 対象者：女性 褥瘡部位：仙骨部

© 2025 年 3 月 12 日 → 発赤が強く、仙骨部のフィルム処置開始



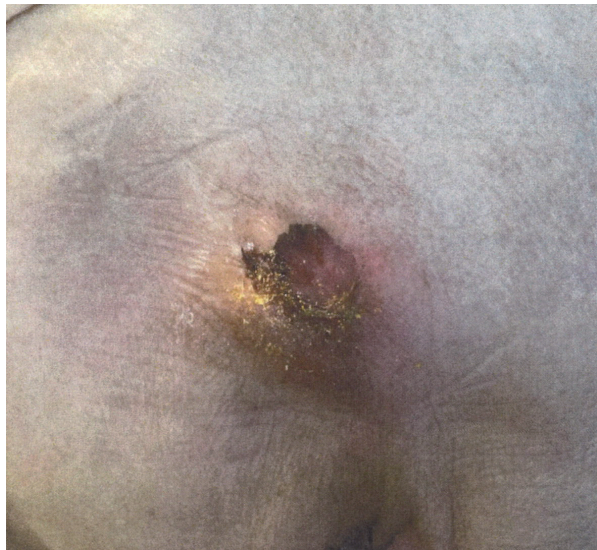

2025 年 3 月 26 日

数日前から一部浸出液を伴う皮膚剥離が形成。
イソジンシュガー処置開始。
**ジェルترونクッション ダブルソフトを
車いすに使用開始。**



19 日間経過



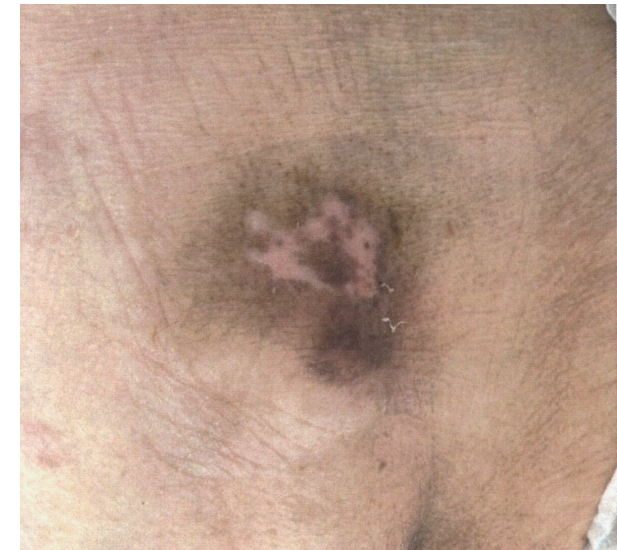

2025 年 4 月 14 日

前日まではアズノール、エアウォールパット
保護であったが、本日よりオープン。
排泄交換毎に臀部・仙骨部へのアズノール
塗布処置。(4/6 より発熱のため、車いす
によるフロアでの食事は中止中)